

forelimbs हाथ की हड्डियाँ

$$30 + 30 \Rightarrow \underline{60}$$

- ① Humerus ह्यूमरस → ऊपरी भुजा upper Arm $1 + 1 = 2$
- ② Radius रेडियस → कोहनी के नीचे Below to elbow $1 + 1 = 2$
- ③ Ulna अलना → कोहनी के नीचे Below to elbow $1 + 1 = 2$
- ④ Carpel कार्पल → कुलारे wrist $8 + 8 = 16$
- ⑤ Metacarpal मेटाकार्पल → हथेली palm $5 + 5 = 10$
- ⑥ Phalanx फालान्गस → अंगुली fingers $14 + 14 = 28$

60

ਹਿਥਾਂ ਦੀ ਹਸਤੀ

Hands Bones

$$\begin{array}{r} 14 \\ 8 \\ + 5 \\ \hline \end{array}$$

27

30

Hind limbs
पैर की हड्डियां

$$30 + 30 = 60 \checkmark$$

① femur फीमर $\Rightarrow$ जांच Thigh $\Rightarrow 1 + 1 = 2$

② Patella पैलेला $\Rightarrow$ घुटने की कटोरी knee cap $\Rightarrow 1 + 1 = 2$

③ Tibia तीबिया $\Rightarrow$ घुटने के नीचे Below to knee $1 + 1 = 2$

④ Fibula फाइबुला $\Rightarrow$ पड़ली calf $\Rightarrow 1 + 1 = 2$

⑤ Tarsal टार्सल $\Rightarrow$ तरखना Ankle $\Rightarrow 7 + 7 = 14$

⑥ Metatarsal मेटाटार्सल $\Rightarrow$ तलुवे sole $\Rightarrow 5 + 5 = 10$

⑦ Phalanges

फैलेंजेंजस

अंगुली

fingers

$$14 + 14 = 28$$

शरीर की सबसे लम्बी हडि → femur फीमर
longest Bone of the Body

शरीर की सबसे पतली हडि → Tibia लीविया
Thinnest Bone

घुटने की हडि → patella पटेल्ला } नवजात शिशु में यह नहीं
Knee Cap Bone पायी जाती है
It is not present in Newborn

शरीर की सबसे पतली हडि
Thinnest Bone ⇒ Fibula फ़िबुला

मेखलारज Girdles

⇒ हाथ व पैर को जोड़ने वाली संरचना को मेखला कहते हैं
structure that joint limbs



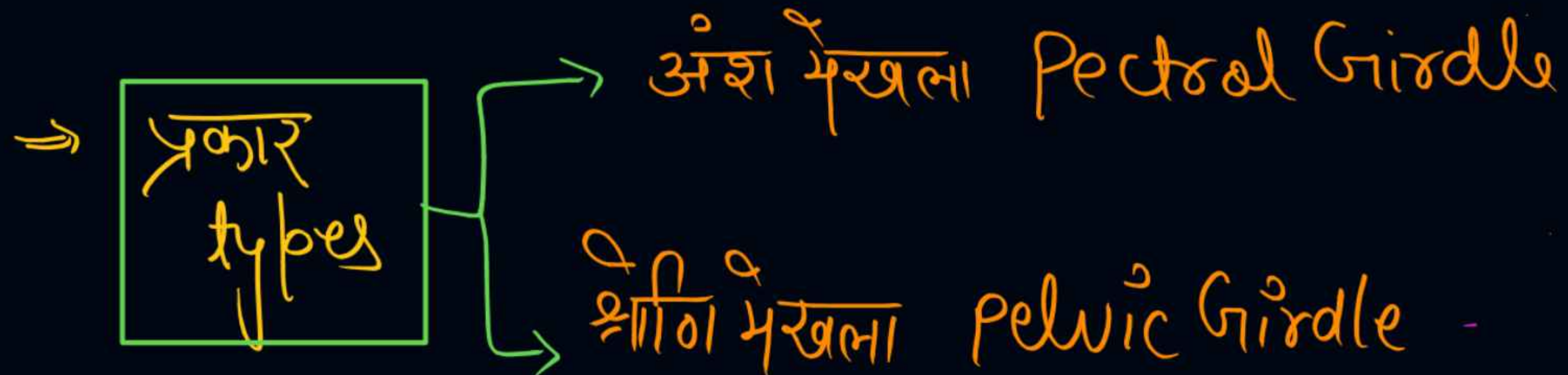

अंशमैखला
Pectoral Girdle ✓

Shoulder Girdle
कुंध की मैखला

(हाथ Hands)

Scapula स्कैपुला

हड्ड Bone

संख्या 2
No

Clavicle

हड्ड Bone
कम विकसित

Collar Bone
कॉलर हड्ड कहते हैं

सौंदर्य हड्ड कहते हैं
Beauty Bone

हड्ड

संख्या 2

Pelvic Girdle
श्रोणि मंडल

SKELETAL SYSTEM



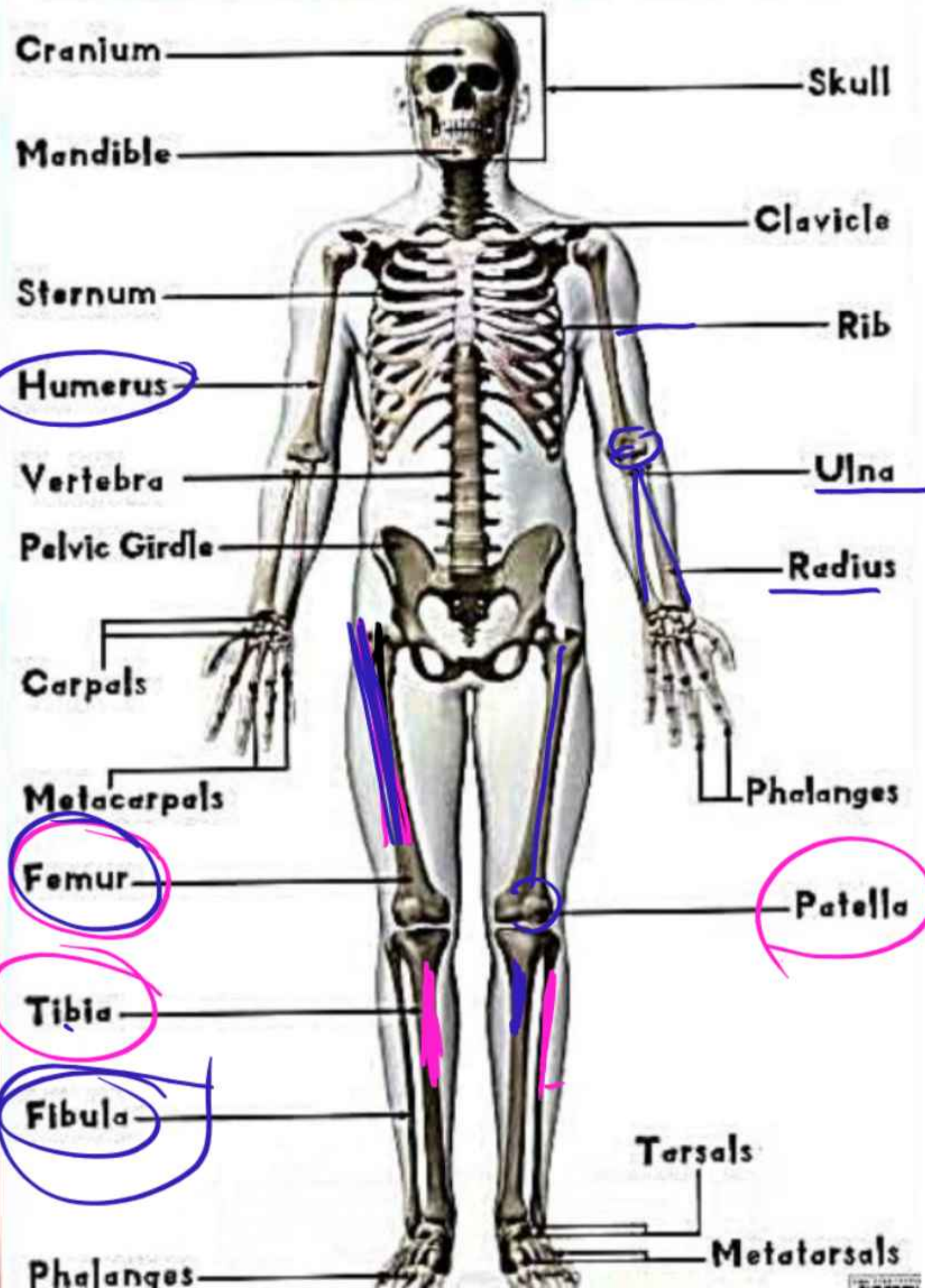

ହସ୍ତା
ଫିବୁଲା
Fibula

